

Tumor Cervical de aspecto Verrucoso asociado a Prolapso Genital Completo A propósito de un caso

Álvarez Cabera, E., Troya Carretero, M., Lázaro Lorente M., Casado Romero M.
Unidad Patología Tracto Genital Inferior; Hospital Costa del Sol

Mujer 72 años sin revisiones ginecológicas previas, acude a Urgencias por dolor en región genital asociada a mal olor. Sin antecedentes de interés. 5 partos vaginales uno de ellos gemelar. Menopausia a los 50 años. Prolapso genital de larga data sin valoración.

Exploración: Prolapso total no reductible con masa excrecente nacarada maloliente y friable de 12 cm de diámetro.

Biopsia: Proliferación escamosa bien diferenciada (bajo grado histológico). No infiltración estromal en la muestra, **p16 negativo**.

TAC con contraste iv: Gran prolapso rectal y vesico uterino, imposible de valorar la existencia o no de neoplasia de cérvix. No se observan adenopatías pélvicas o retroperitoneales.

Cirugía Preferente: *Histerectomía vaginal con doble anexectomía modificada, Ritcher y plastia anterior.*



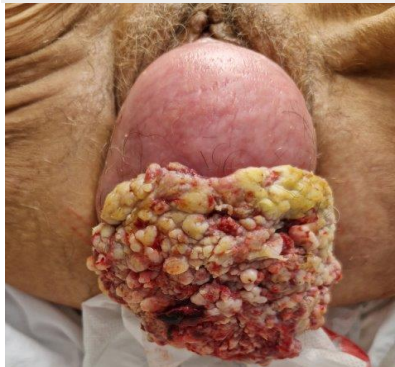

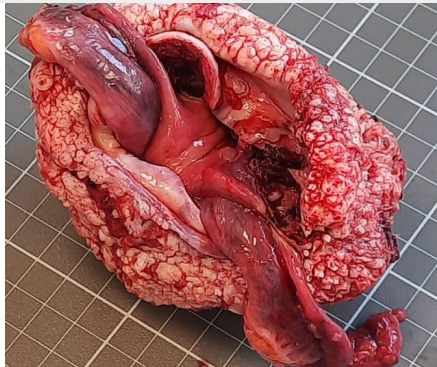

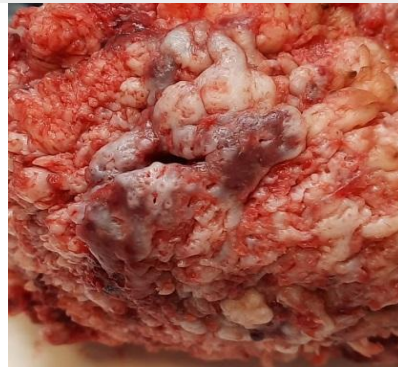

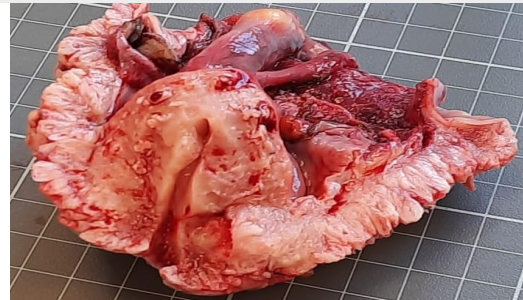

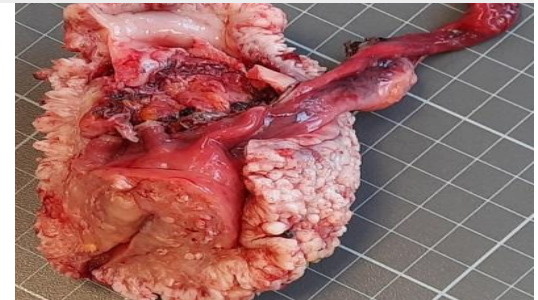

DIAGNÓSTICO DEFINITIVO: Carcinoma escamocelular infiltrante queratinizante, asociado a HPV. Bien diferenciado, infiltrando tejido paracervical a 0.4 mm. Queda a 1.5 mm del margen radial. Presencia de invasión perineural focal . Presencia de **HPV genotipo 16 (Alto riesgo)**. La p16 (positividad en componente y situ y negatividad en el componente infiltrante), Carcinoma escamoso celular infiltrante queratinizante, asociado a VPH: **estadio pT2b, N0. II B (FIGO)**

CONCLUSIÓN: El caso clínico tiene como peculiaridad la asociación de un prolapso total con una gran tumoración de aspecto verrugoso. Ante la primera biopsia informada como proliferación escamosa bien diferenciada no asociada a p16 se realizó diagnóstico diferencial con tumor de Buschke-Lowenstein vs carcinoma verrugoso. Resulta curioso la negatividad en la biopsia inicial del p16, y posteriormente en pieza quirúrgica la negatividad de p16 en el componente infiltrante, que en algunos estudios se asocia a peor supervivencia .